

Memoria de mi rotación en el hospital universitario de Würzburg

Gonzalo Suela Alonso

Marzo 2026

El Hospital Universitario de Würzburg (Uniklinikum Würzburg) cuenta con el departamento de otorrinolaringología de referencia en la zona de Baviera para diversas patologías entre las que destacan la patología otológica compleja, la oncología de cabeza y cuello y la patología asociada a sarcomas pediátricos. Es por ello que recibe pacientes derivados de varios hospitales de Baviera y de otros hospitales de Alemania en general.

El servicio desarrolla su actividad en la clínica de otorrinolaringología, un edificio que cuenta con hasta 3 plantas de hospitalización de otorrinolaringología, consultas externas generales y especializadas, cinco salas quirúrgicas asignadas a otorrinolaringología y que se comparte con el servicio de oftalmología y neurocirugía.

El servicio cuenta con 17 médicos residentes, 5 médicos especialistas (Facharzt) y 4 médicos senior en funciones (Funktionsoberarzt) y 12 médicos consultores (Oberarzt) además del jefe de servicio. Estos desarrollan una actividad diaria en la que se atienden a los pacientes de 3 plantas de hospitalización, una unidad de cuidados intensivos y las consultas externas generales y especializada. Así mismo diariamente se disponen de hasta 5 quirófanos que funcionan al mismo tiempo pudiendo añadirse alguna cirugía realizada en quirófanos asignados a neurocirugía.

Todas las mañanas se reúnen en la sala de sesiones (imagen 1) para asistir a la sesión formativa de alguno de los integrantes y, posteriormente, comentar los casos más destacados de la guardia, la disponibilidad de camas en cada planta de hospitalización y para comentar las cirugías más importantes del día.

Diariamente uno de los quirófanos está asignado a la patología pediátrica, aquí se realizan desde adenoamigdalectomías hasta implantes cocleares. Otro quirófano está asignado a la cirugía de cabeza y cuello oncológica, donde realizan prácticamente a diario cirugía que requiere de colgajos libres pediculados y microanastomosados. Otro quirófano corresponde a la patología otológica, aquí se llevan a cabo todo tipo de cirugías otológicas de la más alta complejidad. Disponen de un quirófano de endoscopias en el que principalmente se llevan a cabo microcirugías y cirugías nasosinusales. En el último quirófano se realizan una miscelánea de cirugías desde septoplastias hasta exéresis de quistes cervicales.

Durante mi estancia tuve el placer de atender, entre otras, a las cirugías realizadas por el profesor Hackenberg, jefe del servicio; el profesor Rak, encargado de la sección otológica, el doctor Gehrke, el profesor Scherzad y el profesor Gonçalves, encargados de la sección de cirugía reconstructiva; y el profesor Scheich, encargado de la sección de cirugía nasosinusal.

Durante mi estancia en el Hospital Universitario de Würzburg tuve la oportunidad de asistir a procedimientos novedosos como el implante coclear asistido por robot (*imagen 2*) o los implantes de estimuladores del nervio hipogloso. También tuve la oportunidad de aprender la manera de proceder de los cirujanos en diversas patologías y cirugías que se realizan con mayor regularidad.

A continuación, detallo las cirugías a las que asistí:

Timpanoplastia tipo I	6
Timpanoplastia con RTO	6
Timpanoplastia colesteatoma	5
Timpanotomía exploradora/estapedotomía o estapedectomía	8
Implante coclear	13
Implante coclear cirugía robótica	1
Revisión implante coclear	2
AVI para valorar integridad de nervio. Bonebridge.	1
Bonebridge y placa por anotia	1
Petrosectomía subtotal	2
Petrosectomía subtotal con implante coclear	1
Glomus timpánico láser	1
Implante oído medio	1
Colesteatoma de conducto	1
Meatoplastia por otra indicación	3
CENS	7
Microcirugía laríngea	2
Amigdalotomía	1
Implante hipogloso	1
Quiste cervical	1
Parotidectomía	4
Parotidectomía con colgajo libre pediculado	1
Angiofibroma nasojuvenil	1
Colgajo retro auricular para CAE	1
Revisión lipoblastoma intraoral	1
Colgajo radial para Ca orofaringe	2
Colgajo radial para lesión línea media con mandibulotomía	1
Colgajo anterolateral braquial para base de lengua	1
Revisión Ca orofaringe con anastomosis de ALT	1



Imagen 1.



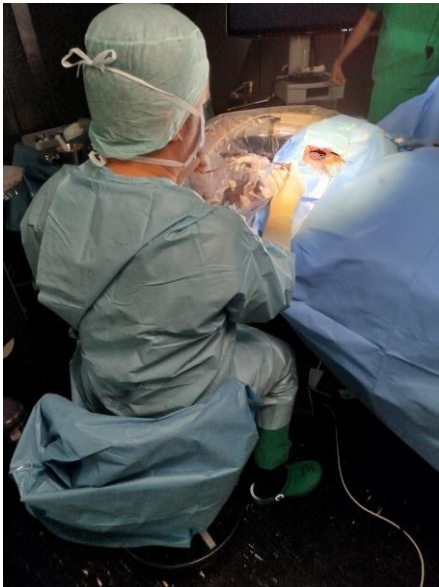

Imagen 2.

